К статье *С.Ю. Болдырева и соавт.* «Новый способ формирования проксимальной части сосудистого протеза для реконструктивной хирургии корня аорты у больных с аневризмой и расслоением восходящей аорты»

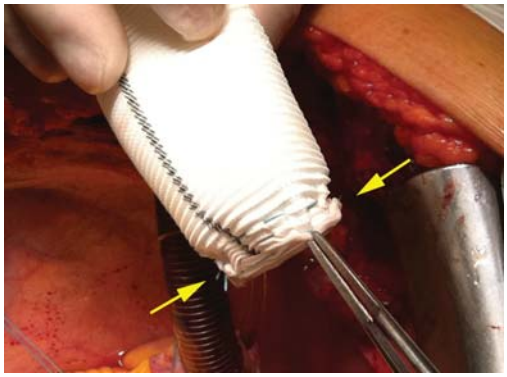


Рис. 1. **Формирование проксимальной части сосудистого протеза.**
Суженная часть (указано стрелками) создана двумя нитями 2-0, проложенными в горизонтальном направлении; сформирована кайма проксимального конца сосудистого протеза шириной до 5 мм.

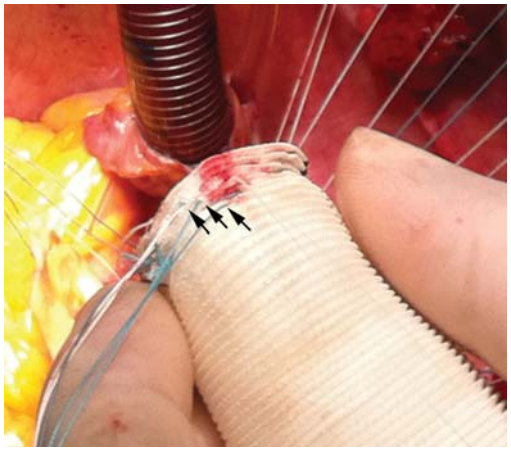
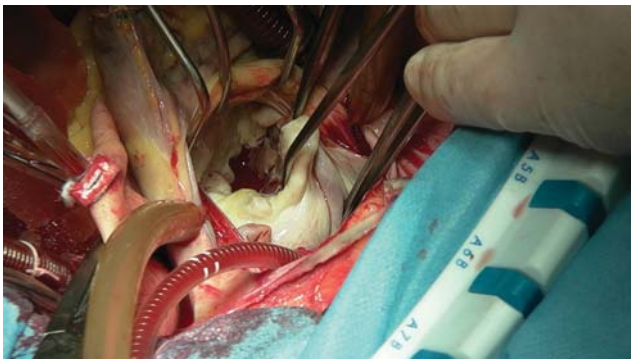
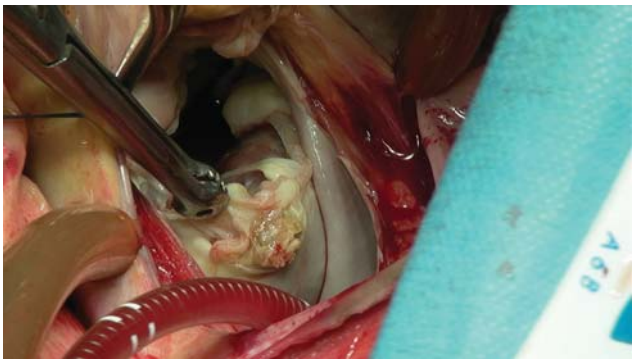


Рис. 2. **Зигзагообразная фиксация (указано стрелками) проксимальной части сосудистого протеза.**

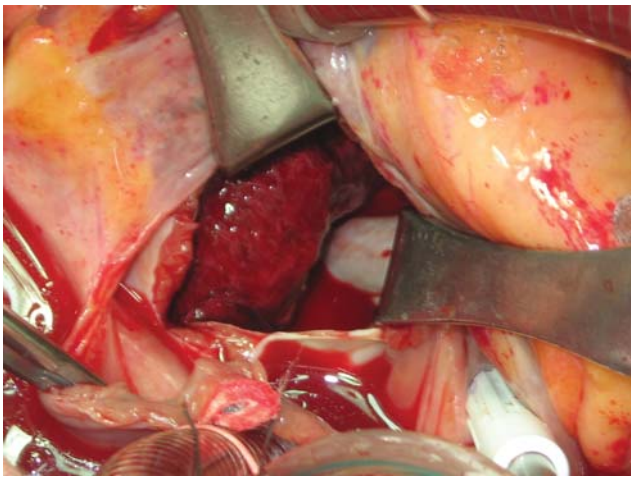
К статье *В.А. Иванова и соавт.* «Непосредственные результаты протезирования митрального клапана у пациентов пожилого и старческого возраста»



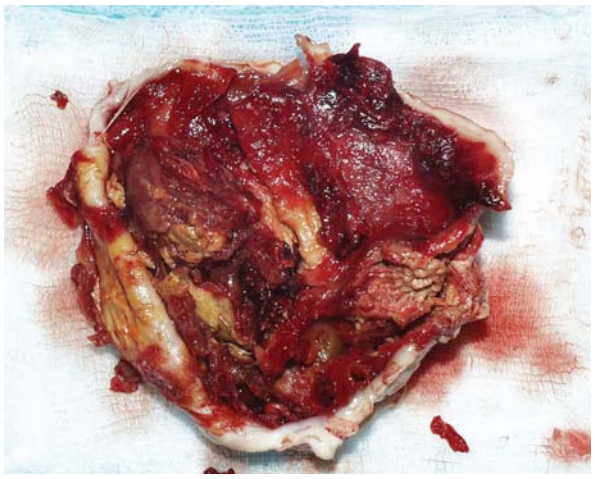
а



б



в



г

Интраоперационные находки и особенности при операциях протезирования митрального клапана у больных пожилого и старческого возраста.
а — кальцинаты в фиброзном кольце митрального клапана; б — крупный кальцинат в теле передней створки; в — тромб в полости левого предсердия; г — удаленные тромботические массы.